جنين داخل جمجمة توأمته



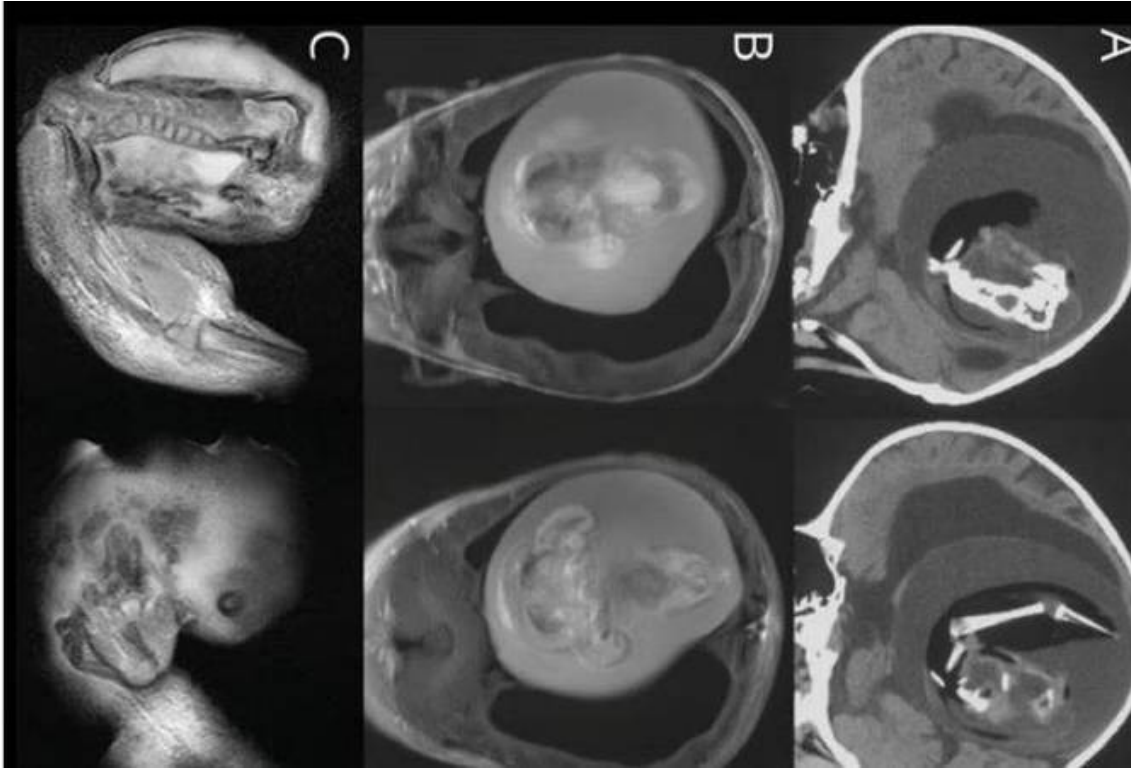

إعداد: محمد عز الدين

نشرت مجلة الأكاديمية الأمريكية لطب الأعصاب، حالة طبية نادرة، لرضيعة صينية مريضة، تبلغ من العمر سنة، نقلها ذوها إلى المستشفى؛ لأنها تعاني من استسقاء الرأس، وهو تراكم السوائل في الدماغ، والذي يمكن أن يسبب تضخم الرأس، والنعاس الشديد، والنوبات المرضية، ومشكلات في مهاراتها الحركية.

وكشفت الفحوصات الطبية، وجود جنين لم يولد بطول 4 بوصات، نمت أطرافه العلوية، وعظامه وأظافره، داخل جمجمة الصغيرة، ضاغطاً على دماغها، أزيل بعملية جراحية.

ويطلق على مثل هذه الحالة «جنين داخل الجنين»، وهو مصطلح طبي يصف الظواهر النادرة التي ترى فيها التوائم تندمج معاً في الرحم وينمو أحدهما جسدياً داخل الآخر.

وقال د. زونغزي لي، طبيب الأعصاب في مستشفى هواشان، جامعة فودان في مدينة شنغهاي الصينية، الذي عالج الفتاة: «إن سبب نمو الجنين داخل الجمجمة هو الحويصلات الجنينية غير المنفصلة؛ حيث نمت الأجزاء الملتصقة «بالجزء الأمامي من دماغ الجنين المضيف وحوّت الجنين الآخر أثناء انغلاق الصفيحة العصبية

