

إعادة بناء إبهام مقطوع لطفل رضيع بمصر



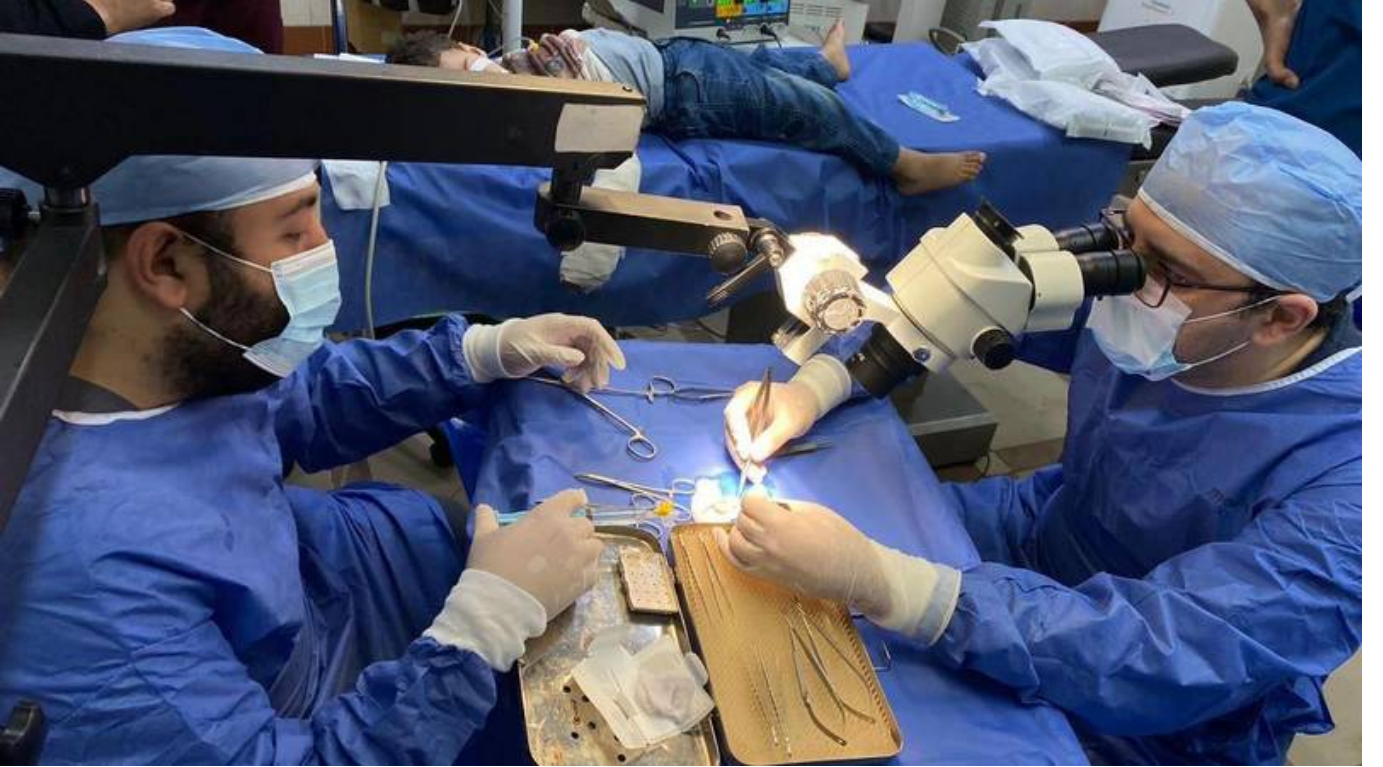

القاهرة: «الخليج»

أعاد أطباء مصريون بمستشفى جامعة طنطا بالدلتا، إبهام طفل رضيع يبلغ من العمر عامين، بعد عملية جراحية دقيقة، أعاد خلالها الأطباء ربط الإصبع المقطوع باليد مرة أخرى.

وقال د. محمد حسني رئيس قسم العظام بجامعة طنطا، والمشرف على العملية الدقيقة: «إن الطفل كان يعاني حالة بتر قلعي للإبهام الأيمن، مع سحب جميع الأوتار والأوردة والأعصاب الموصلة، الأمر الذي جعل الجراحة معقدة، ومن الصعب إعادة زراعة الإبهام»، مشيراً إلى أن فريقاً طبياً من أمهر الجراحين، نجح في زراعة الإبهام المقطوع، بعد عملية جراحية ميكروسكوبية استغرقت 4 ساعات.

وتعد عمليات إعادة بناء الإبهام، من أكثر العمليات الجراحية الترميمية صعوبة وتعقيداً؛ حيث تتطلب وضع العديد من الطعوم بين الأوردة؛ لإنشاء بنية صحية واستعادة الدورة الدموية، والسماح بالتوصيل من طرف إلى طرف